

- Pneumo-péritoine (profil)
- Présence de calcifications
- Pneumatose digestive



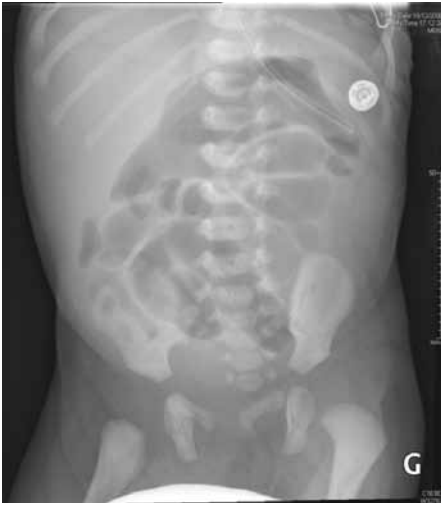

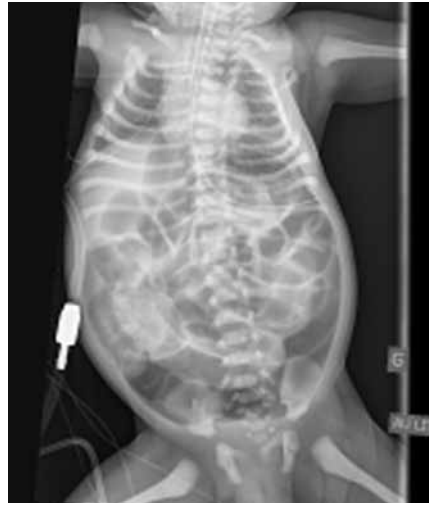

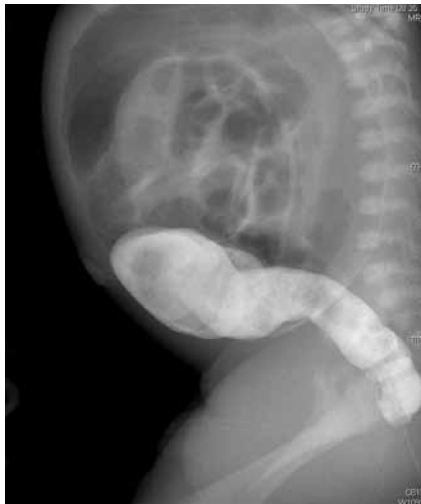

- Echographie abdominale : recherche d'une anomalie de positionnement des vaisseaux mésentériques supérieurs (artère mésentérique située à droite de la veine).