

Cas 4 : Douleur mécanique de hanche droite



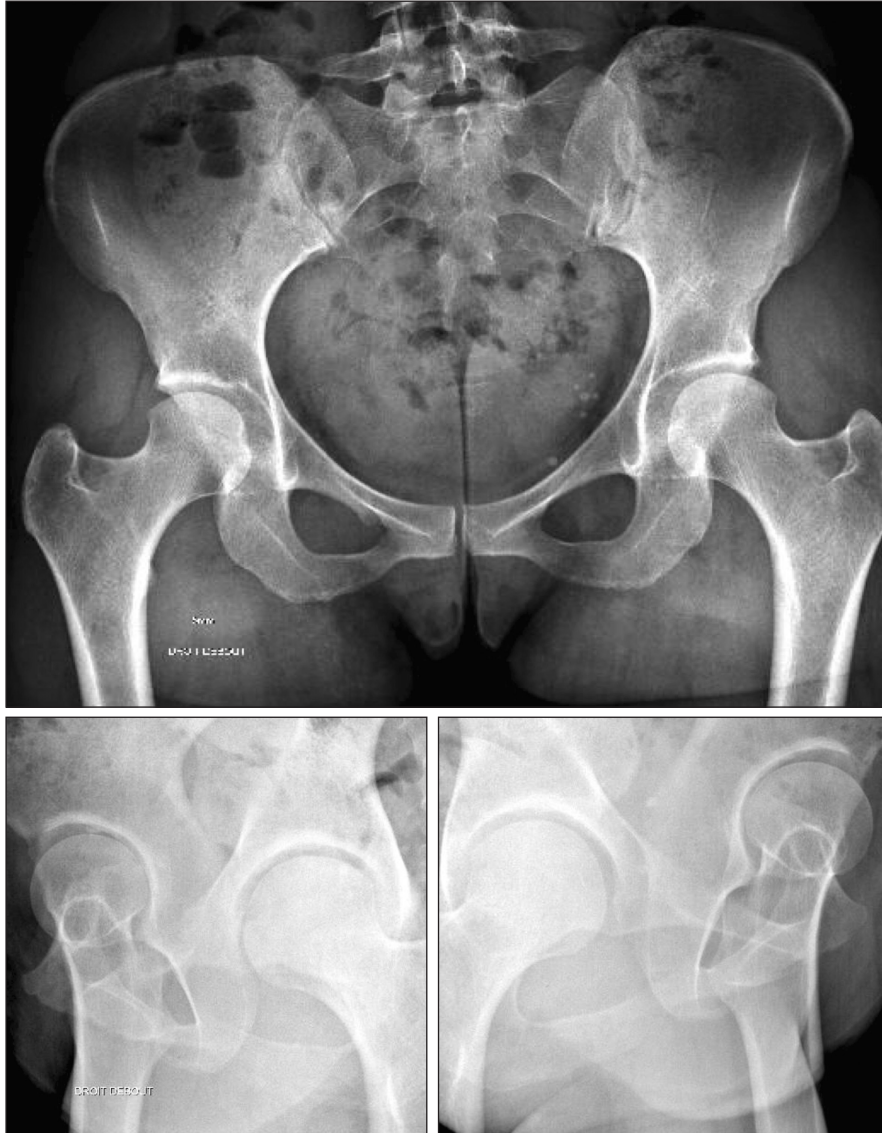

Réponse cas 4 :

- Face : normale
- Faux profil : pincement postéroinférieur droit isolé débutant
- Contre faux profil : normal

Coxarthrose postéroinférieure débutante