



**Fig. 1.1 : Séquence sagittale T1.**  
Les coupes coronales sont réalisées perpendiculairement au plan sous-calleux.



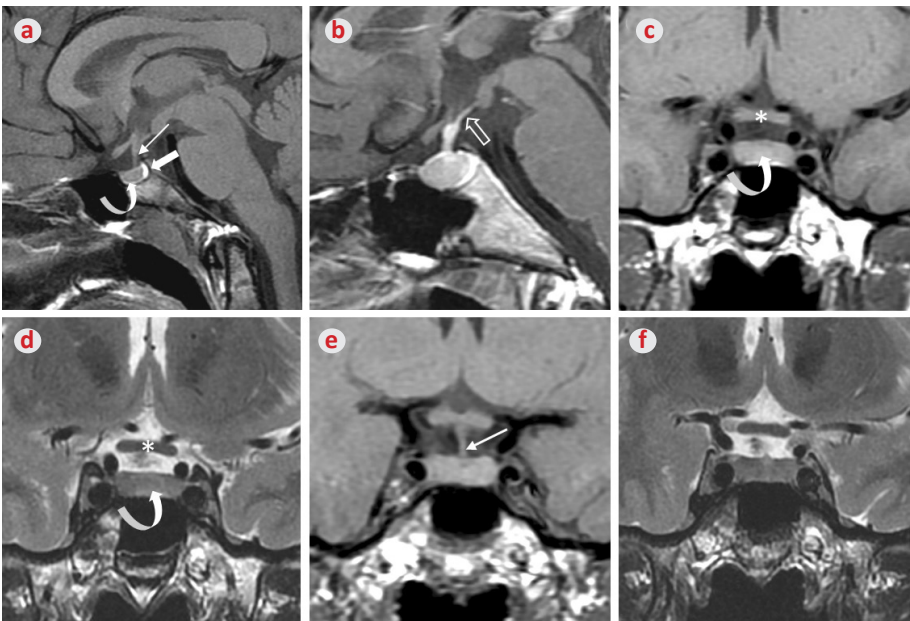

**Fig. 1.2 : Hypophyse normale.** (a, b) Coupes sagittales T1 sans et avec injection de produit de contraste. (c, d) Coupes coronales T1 et T2 centrées sur la partie antérieure de l'hypophyse. (e, f) Coupes coronales T1 et T2 réalisées 2 mm en arrière de (c) et (d). Lobe antérieur (flèche courbe). Lobe postérieur (flèche épaisse). Tige pituitaire (flèche fine). En T2 (f), un artefact de flux dans la citerne optochiasmatique masque la tige pituitaire. Chiasma optique (astérisque). Après injection de gadolinium (b), rehaussement du lobe antérieur, de la tige pituitaire et du tuber cinereum (flèche ouverte).